



HOSPITAL DO CORACAO

RUA JOAO ROSA GOES, 770 - CENTRO - DOURADOS-MS

Fone: (67)3416-4700 - CNPJ: 15505738000188

Data: 24/10/2023 Hora: 08:01:53

Paciente: ELZIR MOURA VEIGA

LAUDO CARDIOLÓGICO

A PACIENTE ELZIR MOURA VEIGA, 55 ANOS, FAZ ACOMPANHAMENTO CARDIOLÓGICO DE ARRITMIA VENTRICULAR COMPLEXA SEVERA, SINTOMÁTICA APESAR DO USO DE MEDICAÇÕES ESPECÍFICAS. DEVERÁ PERMANECER AFASTADA DE ATIVIDADES QUE EXIJAM ESFORÇO FÍSICO POR TEMPO INDETERMINADO, ATÉ A REALIZAÇÃO DA ABLAÇÃO;

CID: I49

Terça-feira, 24 de Outubro de 2023.

Dra. Grazielle P. Pinto Scopel
Cardiologista
CRM-MS 6911 - RQE 4034

GRAZIELLE PITTEIRI PINTO SCOPEL
CRM - 6911
MÉDICO CARDIOLOGISTA



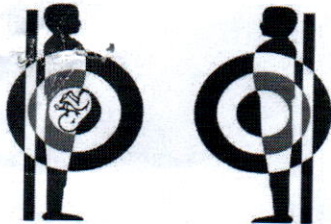

CLÍNICA SANTA MARIA LTDA.

ULTRA-RAD - UNIDADE DE IMAGENOLOGIA

- Ultra-sonografia geral
- Dopplerfluxometria colorido
- Punção e Biopsia dirigida

- Densitometria Óssea
- Mamografia de alta resolução
- Radiologia geral

Dados do Paciente

Nome.....:	ELZIR MOURA VEIGA	Ocorrência:	116530
Data de Nascimento:	09/04/1967	Sexo:	Feminino
Idade.....:	56 anos 4 meses e 21 dias	Data.....:	30/08/2023
Convênio.....:	UNIMED INTERCAMBIO	R.G.:	371786
Solicitado por.....:	DRA. GRAZIELLE PITTEIRI PINTO	SSP/MS	
		Prontuário.:	24244
		CPF:	403.851.911-20

LAUDO DE ULTRASSONOGRAFIA - ABDOME TOTAL

EQUIPAMENTO: Exame realizado em modo bidimensional, com equipamento dinâmico, convexo na frequência de 3,0 a 7,0 MHz.

FÍGADO: Apresenta-se em topografia habitual, forma típica, dimensões normais, contornos regulares e superfície lisas. **A ecogenicidade do parênquima hepático aumentado nos seus planos superficiais e com atenuação acústica nos seus planos profundos.** O sistema porta e veias hepáticas estão com trajeto e calibre normais. Os ductos biliares intra-hepáticos sem evidências de anormalidades.

VESÍCULA BILIAR: Não caracterizada (ausência cirúrgica).
Hepatocolédoco livre.

PÂNCREAS: Em topografia habitual, forma típica, contornos e dimensões normais, limites precisos. Ausência de dilatação do Wirsung.

BAÇO: Tópico, de limites precisos e regulares, dimensões habituais. Ecotextura homogênea. Trama vascular preservada.

RIM DIREITO: Presente, típico de forma típica e dimensões reduzidas, contornos regulares. Parênquima de textura e espessura preservada, com relação córtico medular habitual.

RIM ESQUERDO: Presente, típico de forma típica e dimensões normais, contornos regulares. Parênquima de textura e espessura preservada, com relação córtico medular habitual.

VASOS: Aorta de calibre e contornos normais, sem sinais de adenomegalias periaórticas. Veia cava inferior de calibre e contornos normais.

BEXIGA: Repleta, de forma normal, contornos regulares, com paredes normoespessas e conteúdo anecóico.

OBSERVAÇÕES: Alças intestinais com peristaltismos presente e regular. Ausência de líquido livre na cavidade abdominal.

CONCLUSÃO:

Moderada esteatose hepática, grau II.

Colecistectomia prévia.

Rim direito Hipoplásico.

DR. GABRIEL FUJII

CRM-MS: 7449

