

PACIENTE: Wilma de Freitas Silva
Médico: Dra. Anahy Duarte Brichta Nogueira

RADIOGRAFIA DA COLUNA CERVICAL – AP EP

Corpo vertebral com altura preservada.
Osteófitos marginais.
Redução dos espaços discais em C6-C7.
Pédiculos íntegros.
Elementos dos arcos posteriores anatômicos.
Articulações uncovertebrais e interapofisárias sem alterações.


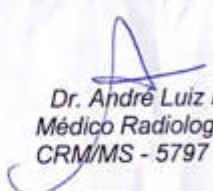

Dr. André Luiz Pegorare
Médico Radiologista
CRM/MS - 5797

PACIENTE: Wilma de Freitas Silva
Médico: Dra. Andressa Freire Barboza

RADIOGRAFIA DA COLUNA LOMBOSSACRA

Corpo vertebral com altura preservada.
Osteófitos marginais.
Espaços discais conservados.
Pédiculos íntegros.
Elementos dos arcos posteriores anatômicos.
Artrose interapofisária em L4-L5 e L5-S1.


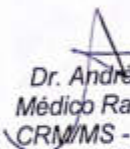

Dr. André Luiz Pegoraro
Médico Radiologista
CRM/MS - 5797