



PET CT

MEDICINA NUCLEAR

RESSONÂNCIA MAGNÉTICA 1,5 E 3 TESLA

TOMOGRAFIA COMPUTADORIZADA MULTISLICE 128 E 64 CANAIS

DENSITOMETRIA ÓSSEA

RADIOLOGIA DIGITAL

RADIOLOGIA INTERVENCIONISTA

MAMOGRAFIA DIGITAL

ULTRASSONOGRAFIA 4D

VEJA SEU EXAME NA INTERNET
www.cerdil.com.br

Cecilia

Nome: CECILIA NATAL APOLINARIO
ID: 30104435
Data Nascimento: 23/10/1964
Médico Solicitante: CLAYTON TOSHIO NAKAMURA

Sexo: F
Data Exame: 05/03/2018
NA: 70467911

Radiografia digital da coluna lombar

Corpos vertebrais com altura preservada.
Artrodeses transpediculares de L4 a S1. Dispositivos discais nestes níveis.
Exame de controle.

Adriana Lessa Brandão

Dra. Adriana Lessa Brandão
CRM 52436767/RJ

CECILIA NATAL APOLINARIO
53A 4M.F.30104435
SI:3
Nº aces. 70467912
Ver pos: LATERAL
Desc. do estudo: RD SPOT L5-S1
Desc. da série: Lateral
ID da placa: 9104263909
< 4 - 3 >

Cerdil - Hospital Evangelico
CLAYTON TOSHIO NAKAMURA
[05/03/2018 ,17:18:12]
KODAK Elite CR
ERICK

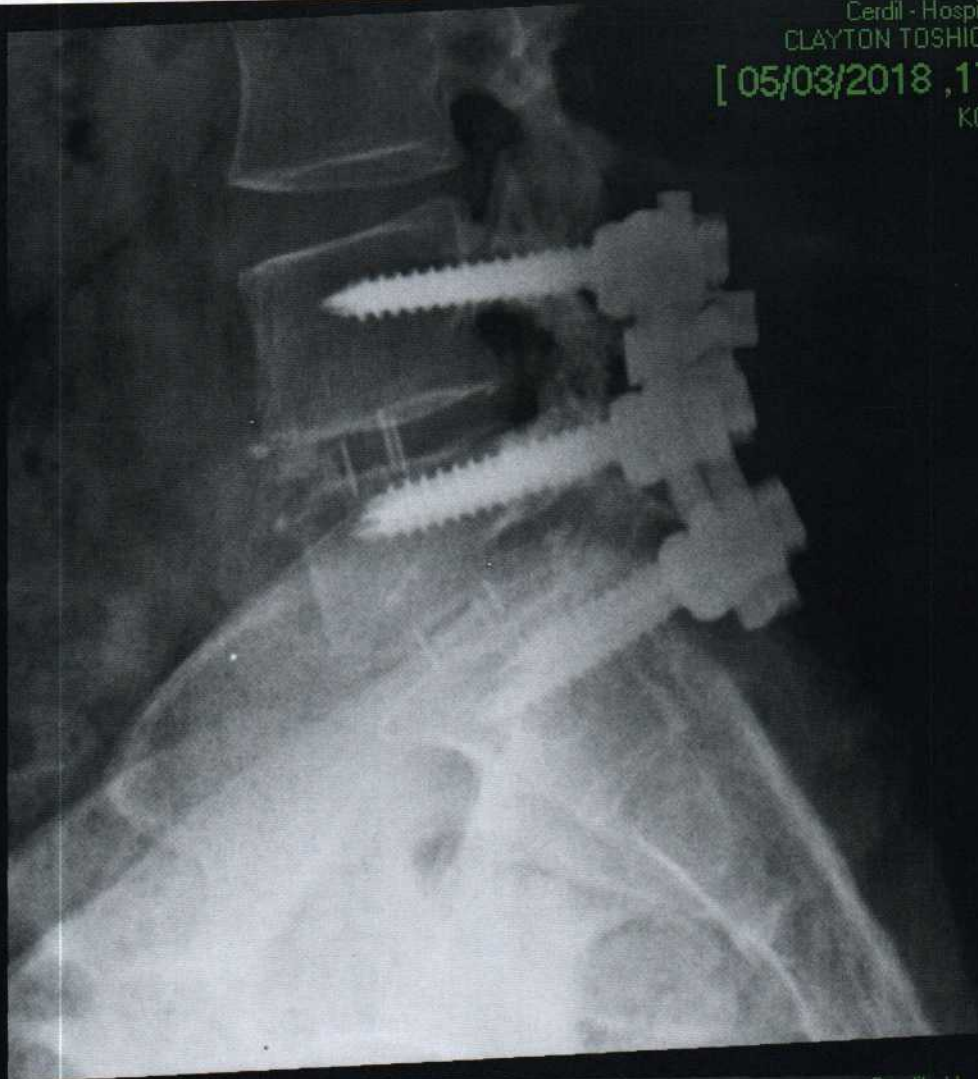

Rel X Ray Exp: 1875
LUT

C 2048
L 4096

CECILIA NATAL APOLINARIO
53A 4M.F.30104435
SI:3
Nº aces. 70467912
Ver pos: AP
Desc. do estudo: RD SPOT L5-S1
Desc. da série: AP
ID da placa: 9104263876
< 5 - 3 >

Cerdil - Hospital Evangelico
CLAYTON TOSHIO NAKAMURA
[05/03/2018 ,17:18:53]
KODAK Elite CR
ERICK



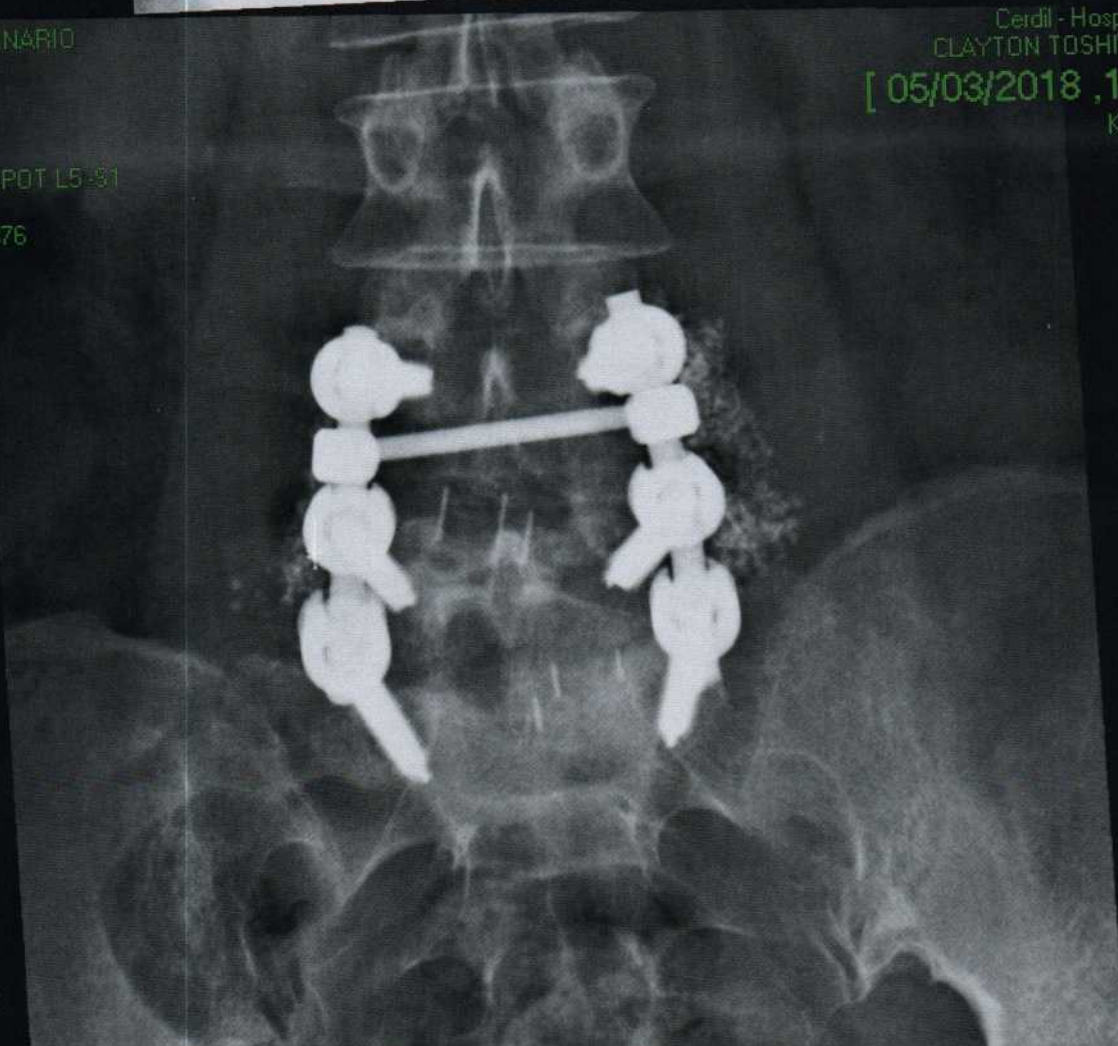

Rel X Ray Exp: 2122
LUT

C 2048
L 4096

CECILIA NATAL APOLINARIO

53A, 4M,F,30104435

SE1

Nº aces: 70467911

Ver pos: AP

Desc. do estudo: RD COLUNA LOMBO-SACRA

Desc. da série: AP

ID da placa: 9104263876

< 1 - 1 >



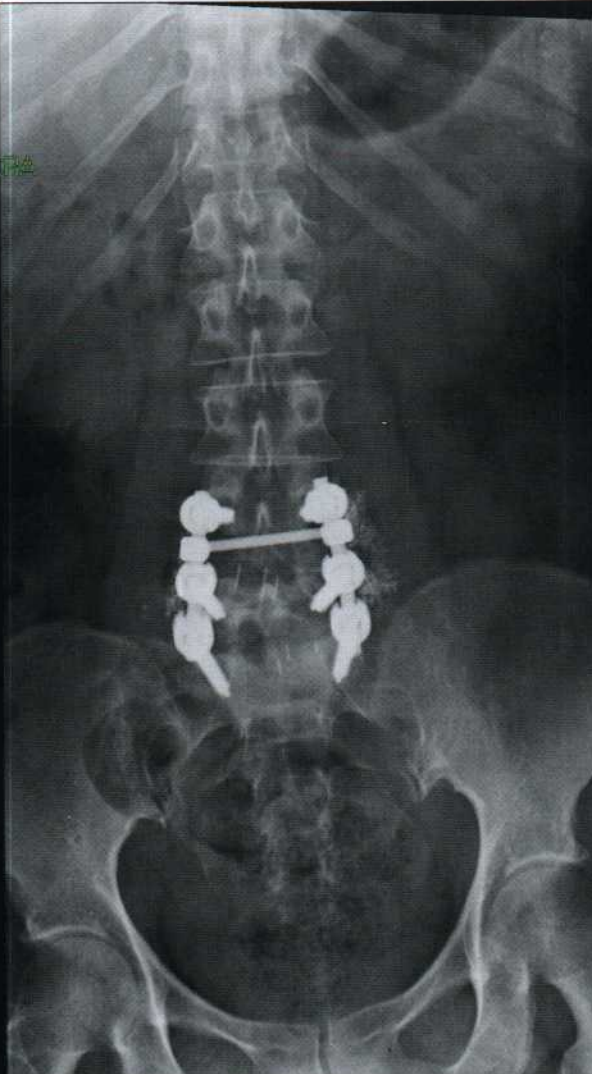

RelX Ray Exp: 2122
LUT

CECILIA NATAL APOLINARIO

53A, 4M,F,30104435

SE1

Nº aces: 70467911

Ver pos: LATERAL

Desc. do estudo: RD COLUNA LOMBO-SACRA

Desc. da série: Lateral

ID da placa: 9104263909

< 2 - 1 >



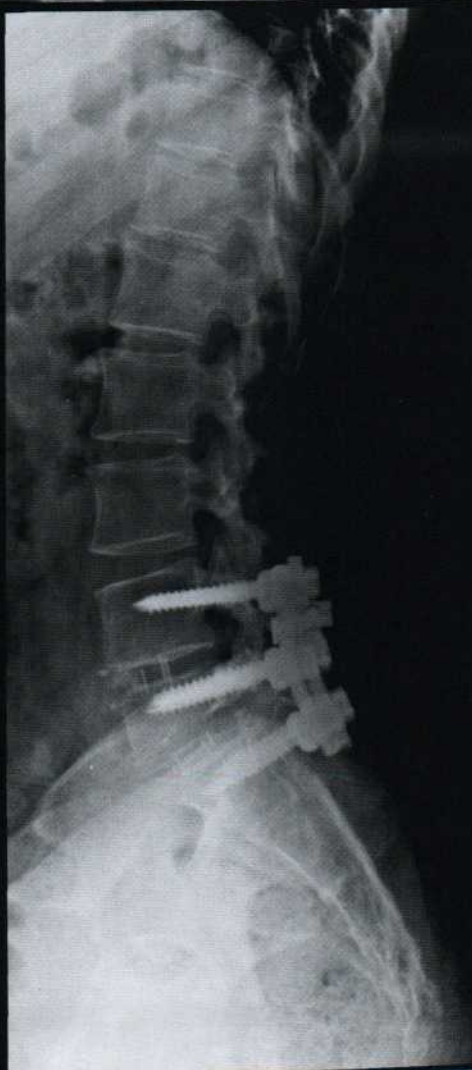

RelX Ray Exp: 1875
LUT

Cerdil - Hospital Evangelico
CLAYTON TOSHIO NAKAMURA

[05/03/2018 ,17:16:14]

KODAK Elite CR
ERICK

10 cm

C 2048
L 4096

Cerdil - Hospital Evangelico
CLAYTON TOSHIO NAKAMURA

[05/03/2018 ,17:17:23]

KODAK Elite CR
ERICK

10 cm

C 2048
L 4096



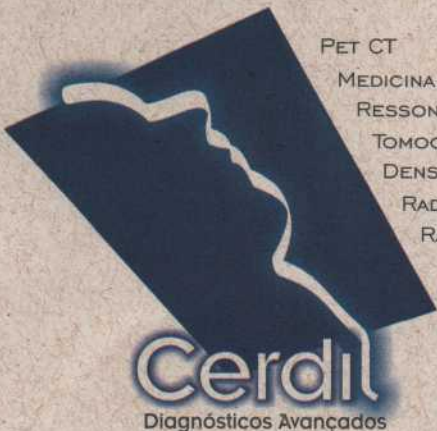

PET CT

MEDICINA NUCLEAR

RESSONÂNCIA MAGNÉTICA 1,5 E 3 TESLA

TOMOGRÁFIA COMPUTADORIZADA MULTISLICE 128 E 64 CANAIS

DENSITOMETRIA ÓSSEA

RADIOLOGIA DIGITAL

RADIOLOGIA INTERVENCIONISTA

MAMOGRAFIA DIGITAL

ULTRASSONOGRAFIA 4D



Nome: CECILIA NATAL APOLINARIO
ID: 30104435
Data Nascimento: 23/10/1964
Médico Solicitante: CLAYTON TOSHIO NAKAMURA

Sexo: F
Data Exame: 05/03/2018
NA: 70467912

Radiografia digital de L5-S1

Artrodeses transpediculares de L4 à S1. Dispositivo discais nestes níveis.
Exame de controle.

Dra. Adriana Lessa Brandão
CRM 52436767/RJ